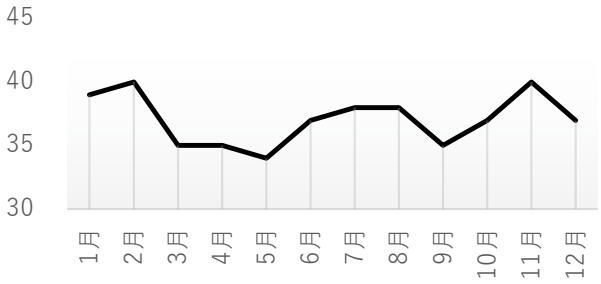
富士宮市立病院

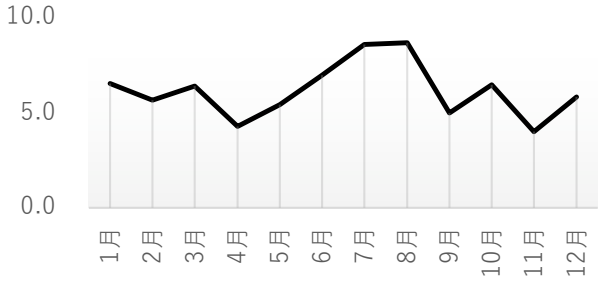
病床数	380床
常勤医師数	3名
指導医数	1名
非常勤医師数	0名
外来コメディカル	2名

診療実績			
	外来	入院	
	1日当たり外来患者数	入院日数	1日当たり入院患者数
1月	39	202	6.5
2月	40	158	5.6
3月	35	198	6.4
4月	35	128	4.3
5月	34	168	5.4
6月	37	209	7.0
7月	38	266	8.6
8月	38	269	8.7
9月	35	150	5.0
10月	37	200	6.5
11月	40	120	4.0
12月	37	181	5.8
年間平均	37	187	6.1

1日当たり　外来患者数



1日当たり　入院患者数



全身麻酔症例数		200 例
耳科手術		82 例
鼓室形成術		9 例
	慢性中耳炎	3 例
	真珠腫性中耳炎	6 例
鼓膜チューブ挿入術		20 例
人工内耳手術		0 例
アブミ骨手術		0 例
顔面神経減荷術		0 例
先天性耳瘻管摘出術		7 例
外耳道形成術		0 例
鼓膜形成術		17 例
乳突削開術		4 例
試験的鼓室開放術		0 例
中耳根本術		0 例
内リンパ嚢開放術		0 例
聴神経腫瘍摘出術		0 例
鼓膜切開術		25 例
鼻科手術		181 例
内視鏡下鼻・副鼻腔手術		54 例
鼻中隔矯正術		40 例
鼻甲介切除手術		78 例
視神経管開放術		0 例
涙嚢・鼻涙管手術		0 例
眼窩吹き抜け骨折手術		0 例
顎・顔面骨折整復術		9 例
鼻外手術		0 例
口腔咽喉頭手術		163 例
扁桃摘出術	口蓋扁桃摘出	92 例
	アデノイド切除	51 例
舌、口腔、咽頭腫瘍摘出術		6 例
	口蓋垂・軟口蓋形成術	1 例
	舌・口腔良性腫瘍摘出術	2 例
	舌・口腔悪性腫瘍摘出術	2 例
	咽頭良性腫瘍手術	0 例
	咽頭悪性腫瘍手術	1 例
喉頭微細手術	喉頭腫瘍	5 例
嚥下・音声機能手術		9 例
	嚥下機能改善	0 例
	誤嚥防止	1 例
	音声機能改善	8 例
	（うち声帯ポリープ切除）	7 例
喉頭形成術		0 例
喉頭截開術		0 例
頭頸部手術		60 例
頚部郭清術		2 例
顎下腺	良性腫瘍	4 例
	悪性腫瘍	0 例
耳下腺	良性腫瘍	8 例
	悪性腫瘍	1 例
甲状腺	良性腫瘍	3 例
	Basedow病手術	0 例
	悪性腫瘍	6 例
鼻・副鼻腔	良性腫瘍	6 例
	悪性腫瘍	0 例
喉頭	悪性腫瘍	2 例
リンパ節生検術		9 例
頸部嚢胞摘出術		2 例
顎下腺摘出術		2 例
食道異物摘出術		1 例
気管異物摘出術		0 例
異物摘出術（外耳・鼻腔・咽頭）		5 例
気管切開術		6 例
上皮小体過形成手術		2 例
深頸部膿瘍切開術		1 例
		例
		例
		例
		例
		例



歴代部長年表

昭和60年7月～　向高洋幸先生

昭和61年4月～　田中秀夫先生

昭和62年10月～　藤川和成先生

平成3年7月～　末木義人先生

平成6年7月～　大川靖弘先生

平成8年1月～　久保田賢三先生

平成9年9月～　金子康寛先生

平成9年11月～　島尻英樹先生

平成13年7月～　渡邉靖夫先生

平成14年11月～　植田洋先生

平成16年1月～　土屋智先生

平成19年1月～　森田祥先生

平成20年4月～　渡邉高弘先生

平成21年12月～　足守直樹

病院の歴史・コメント

　当院の前身は昭和18年に設置された沼津海軍共済病院富士宮分院であり、これが終戦により富士宮市に受け渡され、昭和20年12月1日市立富士宮病院として開院、昭和23年10月に現在の錦町に移転しました。その後増加する患者に対する病床数の不足と、さらに地震等の災害時における安全性懸念等の理由により、昭和61年4月に近代医療設備を整え、病床数350床、診療科目13科により富士宮市立病院がスタートしました。

　当初は日本医科大学より常勤医が派遣されていましたが、浜松医科大学耳鼻咽喉科からは昭和60年4月より向高洋高先生が初めて常勤として勤務されました。同年7月から田中秀夫先生も当院に異動され、以後長らく2人体制となっていました。平成12年1月からは3人体制となり現在に至ります。医局の関連病院として42年が経過しますが、同門の先生方のおかげで現在の富士宮市立病院耳鼻咽喉科があるものと深く感じています。今後ともよろしくお願いいたします。

業績

学会発表			
発表日	学会名	筆頭演者	演題名
2025/7/5	第135回日耳鼻静岡県地方部会学術講演会	猪瀬祐気	口腔底類皮嚢胞摘出により音声・言語障害の改善を認めた一例
2025/10/25	第136回日耳鼻静岡県地方部会学術講演会	猪瀬祐気	甲状腺切除術により反回神経麻痺の改善を認めた一例